

1. DENTURE, DESIGN
2. TOOTH, ARTIFICIAL

**HUBUNGAN ANTARA WARNA DAN SUSUNAN GIGI TIRUAN JEMBATAN  
ANTERIOR RAHANG ATAS DENGAN USIA DAN JENIS KELAMIN  
(Telaah Pustaka)**

**SKRIPSI**



Oleh :

**ALOYSIUS DONNY KUNCORO SIGIT**

**029412105**

KK  
KG. 10/99.  
Sig.  
h



**FAKULTAS KEDOKTERAN GIGI  
UNIVERSITAS AIRLANGGA  
SURABAYA  
1998**

**HUBUNGAN ANTARA WARNA DAN SUSUNAN GIGI TIRUAN JEMBATAN  
ANTERIOR RAHANG ATAS DENGAN USIA DAN JENIS KELAMIN  
(Telaah Pustaka)**

**SKRIPSI**

**Diajukan sebagai salah satu syarat  
Untuk menyelesaikan Pendidikan Dokter Gigi  
pada Fakultas Kedokteran Gigi  
Universitas Airlangga**

KK.  
KG. 10/99.  
Srg.  
h.

Oleh :

**Aloysius Donny Kuncoro Sigit**  
**029412105**



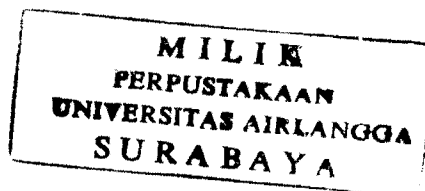

Disetujui oleh :

Pembimbing I,

Pembimbing II,

A handwritten signature in black ink, appearing to be "Soegeng Rahajoe".

(Soegeng Rahajoe, drg., MS.)

A handwritten signature in black ink, appearing to be "Nike Hendrijantini".

(Nike Hendrijantini, drg., M.Kes.)

**FAKULTAS KEDOKTERAN GIGI  
UNIVERSITAS AIRLANGGA  
SURABAYA  
1998**

## B A B IV

### KESIMPULAN



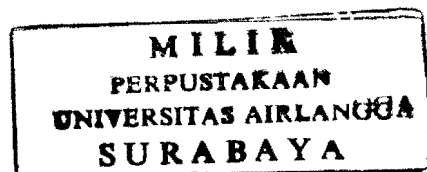

Dari hasil pembahasan diatas didapatkan suatu kesimpulan bahwa :

- Warna gigi dipengaruhi oleh perubahan usia, usia makin tua, warna gigi cenderung lebih gelap. Sebab enamel makin menipis karena pemakaian dan dentin menjadi tebal oleh karena ruang pulpa menyempit.
- Susunan gigi tiruan jembatan anterior rahang atas dipengaruhi oleh perubahan usia, sebab dengan bertambahnya usia maka terjadi perubahan struktur jaringan penyangga, gigi geligi ada tendensi bergerak maju sehingga mempengaruhi penyusunan gigi.
- Warna gigi tiruan jembatan anterior rahang atas pada pria dan wanita tidak sama, sebab pada wanita warna gigi lebih terang dari pada warna gigi pria.
- Susunan gigi tiruan jembatan anterior rahang atas untuk penderita pria tidak sama dengan penderita wanita. Susunan gigi geligi anterior rahang atas pada penderita pria berciri khas untuk penampilan seorang pria dan pada penderita

---

wanita berciri khas untuk penampilan seorang  
wanita yang feminin.

Apabila aturan-aturan tersebut diatas diikuti, maka diharapkan akan diperoleh gigi tiruan jembatan anterior rahang atas yang harmonis; dalam hal warna, susunan gigi, usia, dan jenis kelamin penderita.