

**KETINGGIAN *MAXILLARY ALVEOLAR RIDGE* PADA
GAMBARAN RADIOGRAFIK PANORAMIK PASIEN PRIA
TIDAK BERGIGI**

SKRIPSI



Oleh :

NANDA RACHMAD PUTRA GOFUR

021111030

**FAKULTAS KEDOKTERAN GIGI
UNIVERSITAS AIRLANGGA
SURABAYA
2014**

**KETINGGIAN *MAXILLARY ALVEOLAR RIDGE* PADA
GAMBARAN RADIOGRAFIK PANORAMIK PASIEN PRIA
TIDAK BERGIGI**

SKRIPSI



Oleh :

NANDA RACHMAD PUTRA GOFUR

021111030

**FAKULTAS KEDOKTERAN GIGI
UNIVERSITAS AIRLANGGA
SURABAYA
2014**

LEMBAR PENGESAHAN

**KETINGGIAN *MAXILLARY ALVEOLAR RIDGE* PADA
GAMBARAN RADIOGRAFIK PANORAMIK PASIEN
PRIA TIDAK BERGIGI**

SKRIPSI

**Diajukan Sebagai Salah Satu Syarat untuk Menyelesaikan
Pendidikan Dokter Gigi di Fakultas Kedokteran Gigi
Universitas Airlangga Surabaya**

Oleh:

NANDA RACHMAD PUTRA GOFUR

NIM: 021111030

Menyetujui

Pembimbing Utama

Pembimbing Serta

Otty Ratna Wahyuni, drg., M.Kes
NIP: 19591023 196601 2 001

Yunita Savitri, drg., M.Kes
NIP: 19620620 199002 2 001

**FAKULTAS KEDOKTERAN GIGI
UNIVERSITAS AIRLANGGA
SURABAYA
2014**

PENETAPAN PANITIA PENGUJI SKRIPSI

SKRIPSI ini telah diuji pada tanggal 23 Desember 2014

PANITIA PENGUJI SKRIPSI

1. R.P Bambang Noerjanto, drg., MS., SpRKG(K) (ketua penguji)
2. Oty Ratna Wahyuni, drg., M.Kes (anggota)
3. Yunita Savitri, drg., M.Kes (anggota)
4. Dr. Eha Renwi Astuti., drg., M.Kes., SpRKG(K) (anggota)
5. Deny Saputra, drg., M.Kes (anggota)



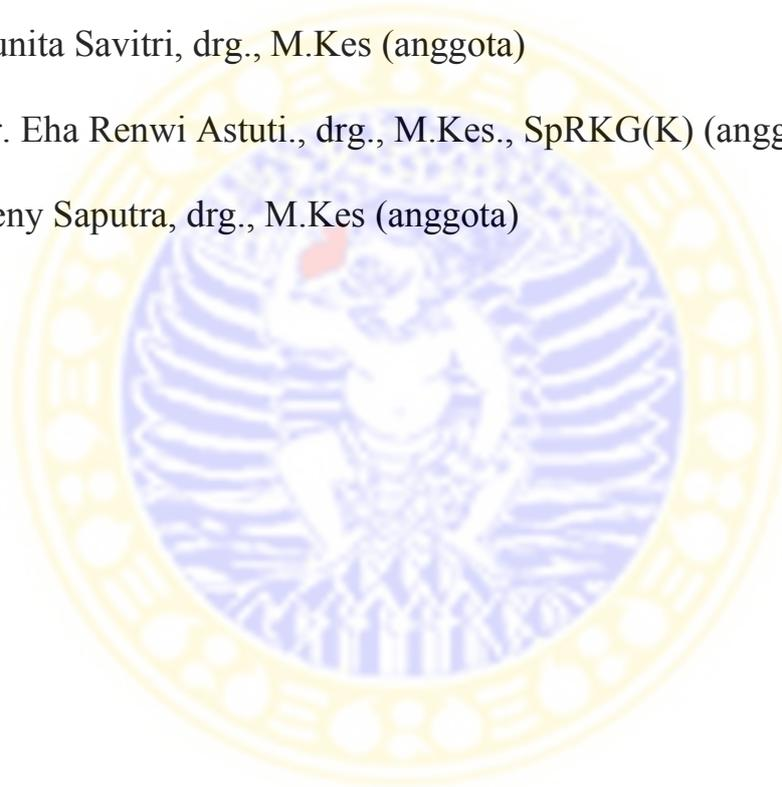

UCAPAN TERIMA KASIH

Puji dan syukur kepada Allah SWT yang telah memberikan rahmat dan karuniaNya sehingga penulis dapat menyelesaikan skripsi dengan judul “Ketinggian Maxillary Alveolar Ridge Pada Gambaran Radiografik Panoramik Pasien Pria Tidak Bergigi”.

Penyusunan skripsi ini tidak lepas dari dukungan, bantuan, dan doa dari berbagai pihak. Oleh karena itu penulis ingin menyampaikan terimakasih sebesar-besarnya kepada :

1. Prof. Dr. Coen Pramono, drg., SU.,Sp.BM(K) selaku Dekan Fakultas Kedokteran Gigi Universitas Airlangga yang telah memberi kesempatan untuk menempuh pendidikan di Fakultas Kedokteran Gigi Universitas Airlangga.
2. Dr. Eha Renwi Astuti, drg.,MKes.,SpRKG(K) selaku Kepala Departemen Radiologi Fakultas Kedokteran Gigi Universitas Airlangga yang telah memberi ijin untuk melakukan pembuatan skripsi ini.
3. Otty Ratna Wahyuni, drg.,M.Kes selaku dosen pembimbing utama yang telah meluangkan waktu untuk memberi petunjuk, bimbingan dan arahan dalam penulisan skripsi ini.
4. Yunita Savitri, drg.,M.Kes selaku dosen pembimbing serta yang telah meluangkan waktu untuk memberi petunjuk, bimbingan dan arahan dalam penulisan skripsi ini.
5. Seluruh dosen Radiologi yaitu R.P Bambang Noerjanto, drg.,MS.,SpRKG(K), Denny Saputra, drg.,M.Kes, Ramadhan Hardani Putra, drg, beserta mbak Nurul dan seluruh staff radiologi.

6. Eha Djulaeha, drg., MS., Sp.Pros(K) selaku Kepala Departemen Prostodonsia Fakultas Kedokteran Gigi Universitas Airlangga dan Hanoem Eka Hidayati, drg., MS., Sp.Pros (K) selaku Penanggung Jawab Klinik Prostodonsia serta seluruh kakak klinik yang telah memberikan ijin untuk peminjaman foto panoramik demi penyusunan skripsi ini.
7. Adi Hapsoro, drg., MS., selaku dosen IKGM yang memberikan waktu dan bimbingan dalam menganalisis data.
8. Abdul Gofur dan Soesilaningtyas selaku orangtua, serta adikku tercinta, Rizki Nur Rachman Putra Gofur dan Aisyah Rachmadani Putri Gofur atas seluruh doa, dukungan dan motivasi selama penyusunan skripsi ini.
9. Dea, Fiesta, Nawira, Like, Dhian, Debby, Kintan teman-teman seperjuangan skripsi radiologi yang sudah saling membantu menyelesaikan skripsi ini.
10. Keluarga Ameloblast 2011, Pepeb, Bima, Dodod, Revin, Dicky, Dimas, Tika, Viera, Ain, dan Agus yang selalu mendukung penyelesaian skripsi ini.
11. Semua pihak-pihak yang tidak bisa disebutkan satu persatu yang telah membantu kelancaran proses penyelesaian skripsi ini.

Semoga skripsi ini bermanfaat untuk menambah wawasan bagi pembaca maupun penulis.

Surabaya, 15 Desember 2014

Nanda Rachmad Putra Gofur